

Síndrome de piel escaldada estafilocócica

(SPEE)

•ETA: Es termoestable → Gen asociado a un Fago

•ETB: Es termolábil → Se localiza en un plásmido



PARCEROS
MED



Impétigo ampolloso

- Enfermedad de Ritter
- Inicia con eritema peribucal - Se extiende al resto del cuerpo
- Nikolsky +
- No hay inflamación ni citólisis
- Ampollas claras - No hay leucos ni presencia de la bacteria
- En las ampollas sólo se encontrará la TOXINA!

- Forma localizada de SPEE
- El eritema no se extiende del límite de las ampollas
- Nikolsky -
- Ampollas claras - SI hay presencia de la BACTERIA
- Cultivo + cocos Gram + en racimos



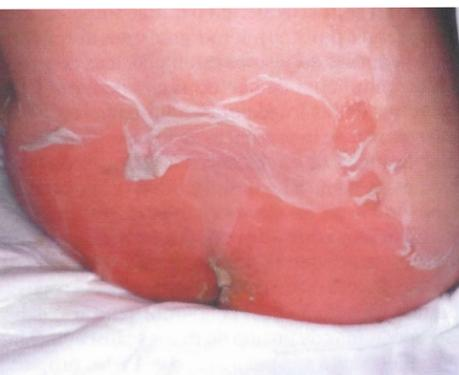

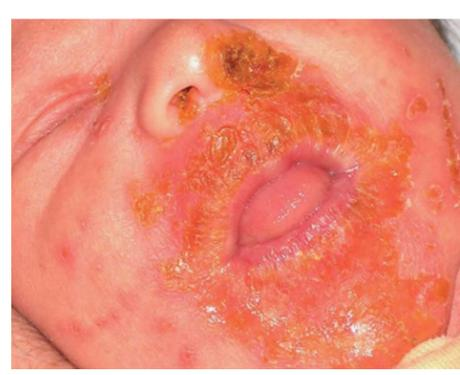

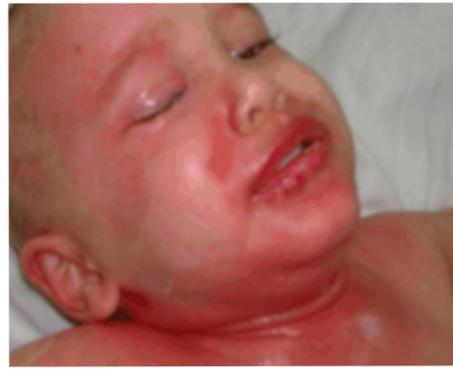

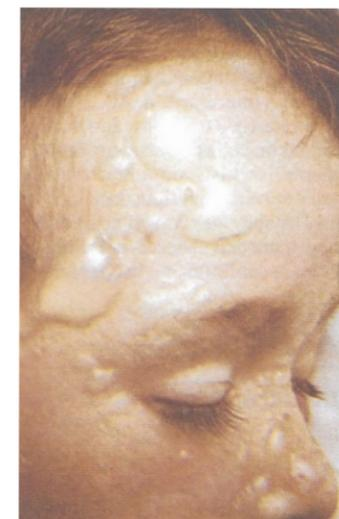

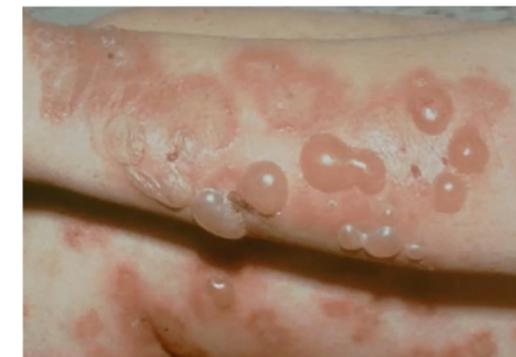

By: Juan Camilo V.